

# XIV. Tanulási egység: Fül-orr-gégészeti sürgősségi kórképek

dr. Bódis Fruzsina

## Bevezetés



Az alábbi fejezetben a fül-orr-gégészeti sürgős beavatkozást igénylő kórképeket tárgyaljuk, főleg az akut teendőkre szorítkozva. Ezekkel a betegségekkel bármilyen orvosi területen találkozhatunk és az első ellátás meghatározhatja a beteg további sorsát. Ezért ebben a fejezetben a betegségek felismeréséhez és az első lépésekhez kívánunk támpontot adni.



A fejezet célja az akut kórképek felismerése és az első lépések.

**Kulcsszavak:** vérzés, fulladás, törés, halláscsökkenés, szédülés, faciális paresis, sinusitis, tályog

## Köszöntő

Lectoris salutem! Jó tanulást ehhez a fejezethez, mely reményeim szerint nem csak a vizsgán, hanem bármilyen területen is dolgozzanak, orvosi munkájuk során is hasznos lesz.

**A tananyag elsajátításának ideje:** 4 óra

## Irodalom



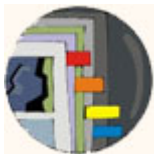

Rogan Corbridge, Nicolas Steventon: Oxford handbook of ENT and head and neck surgery

W. Becker, H. H. Naumann, C. R. Pfaltz: Ear, Nose, and Throat Diseases

Tabularium : Otorhinolaryngologiae (szerk: Z. Szabó László dr. )

## A fejezet szerkezeti felépítése

### XIV/1. Vérzések

14.1.1. Vérzés a fülből

14.1.2. Orrvérzés (Epistaxis)

14.1.3. Vérzés a szájüregből

### XIV/2. Nehézlégzés

### XIV/3. Trauma

14.3.1. Orrcsonttörés

14.3.2. Arctáji törések

**XIV/4. Akut halláscsökkenés**

**XIV/5. Akut szédülés (Vertigo)**

**XIV/6. Akut faciális paresis**

**XIV/7. Szövődményes sinusitisek**

XIV./7.1. Faciális cellulitis

XIV./7.2. Orbitális komplikációk:

XIV./7.3. Intracraniális szövődmények

XIV./7.4. Csontos szövődmények - Osteomyelitis

**XIV/8. Tályogok**

XIV./8.1. Peritonsillaris tályog (supratonsillaris vagy retrotonsillaris abcessus)

XIV./8.2. Nyaki tályogok